

occiput (occipucio)

Término

Término

occiput

Idioma

Inglés (Estados Unidos) (214)

Área Especialidad

Ciencias Biológicas, Químicas y de la Salud (403)

Disciplina

Médico Cirujano (422)

Temática

Anatomía general

Definición del término

The back of the head.

Fuente / Autor (del término)

Davis, P. (29 de marzo de 2021). Medical Definition of Occiput. MedicineNet.
<https://www.medicinenet.com/occiput/definition.htm>

Contexto del término

Persistent occiput posterior position is defined by the fetal head being in a posterior position during the second stage of labor, whatever the mode of delivery.¹ The incidence of delivery in the occiput posterior position varies from 5% to 12%.²⁻⁴ For several decades, it has been acknowledged that delivery in the posterior position is associated with an increased rate of operative delivery.²⁻⁷ Various methods were proposed to facilitate rotation from occiput posterior to occiput anterior during labor to reduce the rate of operative delivery.

Fuente / Autor (del contexto)

Bertholdt, C., Piffer, A., Pol, H., Morel, O., & Guerby, P. (2021). Management of persistent occiput posterior position: The added value of manual rotation. En International Journal of

Español

Equivalente en español

occipucio

Categoría gramatical

Nominal (221)

Información geográfica de la variante en español

México (Mex.) (192)

Definición del término en español

Parte posteroinferior de la cabeza, por la que esta se une a la columna cervical.

Fuente / Autor (del término en español)

Real Academia Nacional de Medicina. (2012). Occipucio. En Diccionario de Términos Médicos. Recuperado el 09 de junio de 2022, de

https://dtme.ranm.es/buscador.aspx?NIVEL_BUS=3&LEMA_BUS=Occipucio

Contexto del término en español

Se observó columna vertebral acortada con deformidad extrema y escoliosis moderada, canal medular ancho, segmentación de cuerpos vertebrales en las áreas torácicas y lumbares inferiores, aumento de la distancia intervertebral con tórax corto y estrecho, cuello corto hiperflexionado y occipucio que parecía fusionarse con las vértebras cervicales.

Fuente / Autor (del contexto en español)

Rondón Tapia, M., Reyna Villasmil, E., & Torres Cepeda, D. (2018). Diagnóstico prenatal del síndrome de Jarcho-Levin. *Revista Repertorio De Medicina Y Cirugía*, 27(3), 171–174.

<https://doi.org/10.31260/RepertMedCir.v27.n3.2018.208>

Multimedia

Imagen

OCCIPUCIO



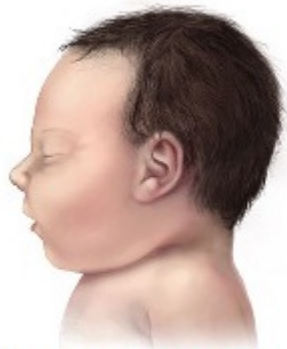

Occipucio normal



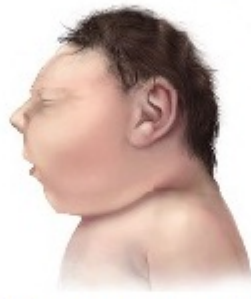

Microcefalia con occipucio plano



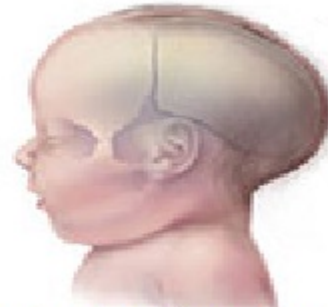

Occipucio sobresaliente

Fuente / Autor imagen

Externa

URL de la fuente (imagen)

<https://www.lifeder.com/wp-content/uploads/2019/08/Occipucio-principal.jpg>

Audio

[Diagnóstico prenatal del síndrome de Jarcho-Levin. Revista Repertorio De Medicina Y Cirugía.mp3](#) (9.74 MB)

Fuente / Autor audio

Externa

URL de la fuente (audio)

<https://revistas.fucsalud.edu.co/index.php/repertorio/article/view/208>

Video YouTube

https://www.youtube.com/watch?v=1poYjT_PT84

Fuente / Autor video

Externa

URL de la fuente (video)

https://www.youtube.com/watch?v=1poYjT_PT84

Notas para la traducción

Opciones no recomendadas

ocipucio, oxipucio, nuca

Comentarios

Occipucio no debe confundirse con la región de la nuca, la parte superior de la nuca termina en donde inicia el occipucio. Puede verse también "ócciput", latinismo innecesario.

Formatos de descarga

- [PDF](#)
- [CSV](#)
- [XLS](#)
- [TXT](#)