# Paralysis (parálisis)

## **Término**

#### Término

**Paralysis** 

#### Idioma

Inglés (Estados Unidos) (214)

## Área Especialidad

Ciencias Biológicas, Químicas y de la Salud (403)

## Disciplina

Fisioterapia (417)

#### Temática

Enfermedades y afecciones

#### Definición del término

Loss of voluntary movement (motor function) that can affect only one muscle or limb (partial) or all muscles (total) as may occur in cases of botulism.

# Fuente / Autor (del término)

Davis, P. (29 de marzo de 2021). Medical Definition of Paralysis. MedicineNet. https://www.medicinenet.com/paralysis/definition.htm

#### Contexto del término

We compared the shoulder flexion and abduction in patients with or without paralysis of the serratus anterior muscle and found significantly better functional outcome in the latter group of patients. We, therefore, conclude that repair of long thoracic nerve is mandatory for achieving optimum shoulder function.

# Fuente / Autor (del contexto)

Suzuki, K., Doi, K., Hattori, Y., & Pagsaligan, J. (2007). Long-Term Results of Spinal Accessory Nerve Transfer to the Suprascapular Nerve in Upper-Type Paralysis of Brachial Plexus Injury. En Journal of Reconstructive Microsurgery (Vol. 23, Issue 6, pp.

# **Español**

## **Equivalente en español**

parálisis

## Categoría gramatical

Nominal (221)

#### Variante de traducción

parálisis motora

## Información geográfica de la variante en español

México (Mex.) (192)

## Definición del término en español

Privación del movimiento en una o más partes del cuerpo, por pérdida total de la capacidad de contracción en los músculos correspondientes.

## Fuente / Autor (del término en español)

Real Academia Nacional de Medicina. (2012). Parálisis. En Diccionario de Términos Médicos. Recuperado el 09 de junio de 2022, de https://dtme.ranm.es/buscador.aspx?NIVEL BUS=3&LEMA BUS=Par%C3%A1lisis

# Contexto del término en español

Cinco días antes del ingreso presentó hiporexia marcada y astenia y adinamia progresiva. Hospitalizado por sospecha de síndrome mononucleósido y al segundo día desarrolló parálisis facial periférica derecha súbita (Figura 1), por lo que se interconsultó al servicio de Otorrinolaringología.

# Fuente / Autor (del contexto en español)

Marrugo Pardo, G. E., & Vargas Márquez, M. (2015). Parálisis Facial en Enfermedad de Lyme. En Revista de la Facultad de Medicina (Vol. 63, Issue 1, pp. 139-142). Universidad Nacional de Colombia. https://doi.org/10.15446/revfacmed.v63n1.40426

# **Multimedia**

# Imagen



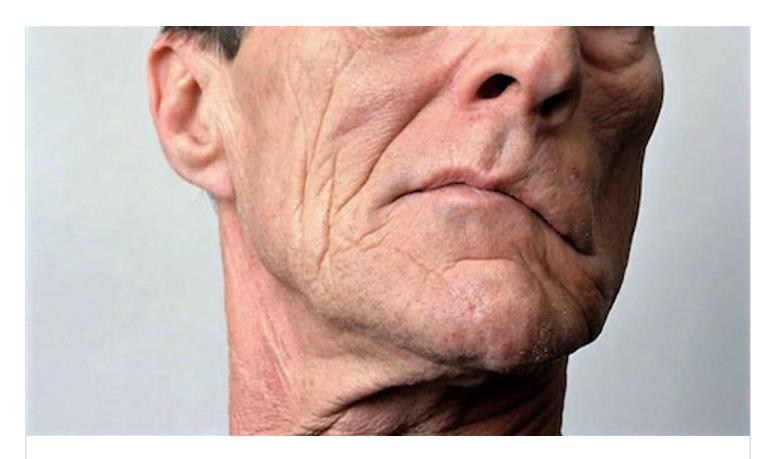

# Fuente / Autor imagen

Externa

## URL de la fuente (imagen)

https://luznoticiasrm.blob.core.windows.net.optimalcdn.com/images/2019/01/03/sohierphoto1.jp

## Video YouTube

https://www.youtube.com/watch?v=PLX2elgt3Vk

## Fuente / Autor video

Externa

## **URL de la fuente (video)**

https://www.youtube.com/watch?v=PLX2elgt3Vk

# Notas para la traducción

## Comentarios

No debe confundirse con paresia.

# Formatos de descarga

- <u>PDF</u>
- CSV
- <u>XLS</u>
- <u>TXT</u>