Clitoral hood (Prepucio del clítoris)

Término	Clitoral hood
Idioma	Inglés (Estados Unidos) (214)
Área Especialidad	Ciencias Biológicas, Químicas y de la Salud (403)
Disciplina	Biología (407)
Temática	Anatomía sexual femenina
Definición del término	The fold of skin that surrounds the head of the clitoris. It protects the sensitive clitoris from friction or rubbing.
Fuente / Autor (del término)	Barrell, A., & Riggins, V. (2019, 20 septiembre). What to know about the clitoris. Recuperado de https://www.medicalnewstoday.com/articles/326403 .
Contexto del término	"Ritual circumcision" involves only the pricking of the clitoral hood to release blood.
Fuente / Autor (del contexto)	Greiner, K., Singhal, A., & Hurlburt, S. (2007). With an antenna we can stop the practice of female genital cutting. Investigación & Desarrollo, 15(2).
Equivalente en español	Prepucio del clítoris
Categoría gramatical	Nominal (221)
Variante de traducción	Capuchón clitorídeo, prepucio clitoral

Información geográfica de la variante en español	México (Mex.) (192)
Definición del término en español	Parte más externa del clítoris, es el pliegue de piel que tiene como función proteger el glande del clítoris.
Fuente / Autor (del término en español)	Flores, E. (2021).
Contexto del término en español	El prepucio del clítoris se desarrolla a partir de una cresta de tejido proximal al clítoris, que se extiende hacia adelante, dorsal y lateralmente a lo largo del clítoris para cubrirlo.
Fuente / Autor (del contexto en español)	Rodríguez-García, R., & Rodríguez-Silva, R. (2018). Agenesia congénita de clítoris y labios menores en una niña de 8 años. Ginecología y obstetricia de México, 86(7), 40-42.

Imagen



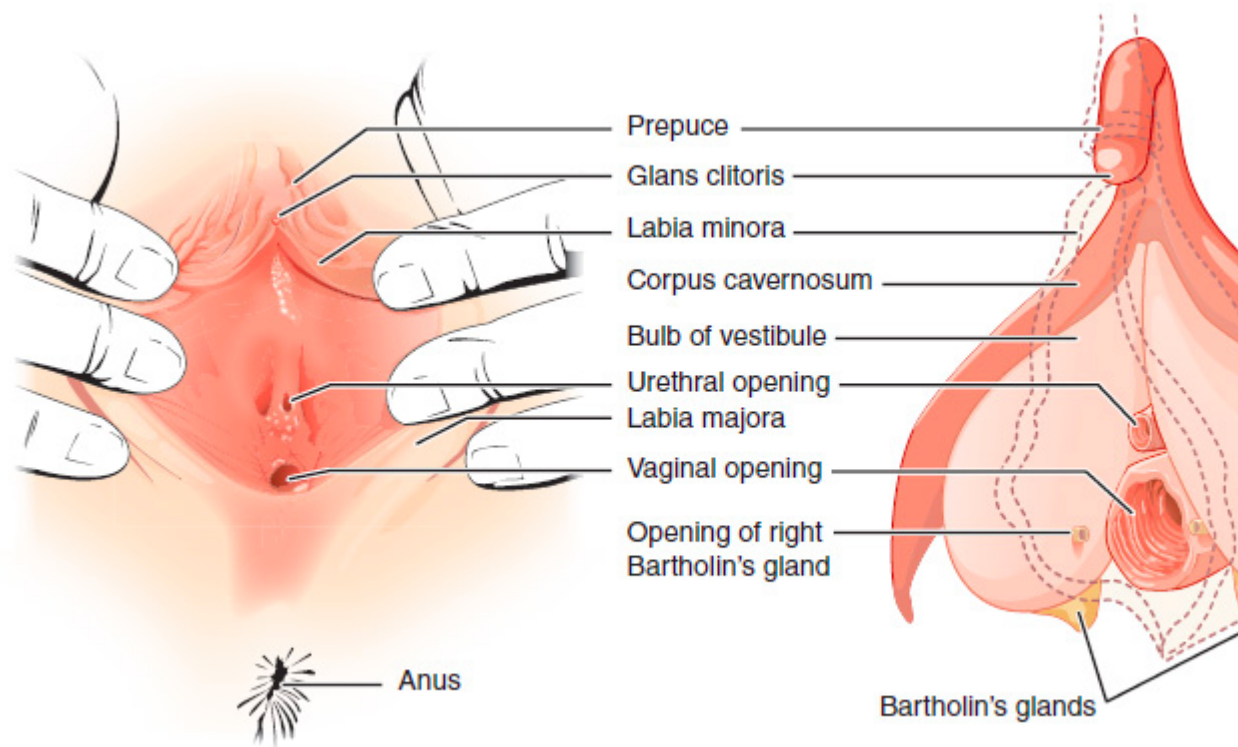

**Fuente /
Autor
imagen**

Externa

**URL de la
fuente
(imagen)**

Turdas. (2014, 16 de mayo). Figure 28 02 02. [Ilustración]. Recuperado de https://commons.wikimedia.org/wiki/File:Figure_28_02_02.jpg.
