

# **Suspensory ligament of ovary (Ligamento suspensorio del ovario)**

## **Término**

### **Término**

Suspensory ligament of ovary

### **Idioma**

Inglés (Estados Unidos) (214)

### **Área Especialidad**

Ciencias Biológicas, Químicas y de la Salud (403)

### **Disciplina**

Biología (407)

### **Temática**

Anatomía sexual femenina

### **Definición del término**

Peritoneal fold that contains the vessels and nerves of the ovary; it extends outward from the ovary to the lateral abdominal wall.

### **Fuente / Autor (del término)**

Whitehead, C. (2020, 20 de enero). Ligaments of the Female Reproductive Tract. Teach Me Anatomy. <https://teachmeanatomy.info/pelvis/female-reproductive-tract/ligaments/>.

### **Contexto del término**

The left ovarian pedicle, proper ligament, and suspensory ligament were sealed and transected by using a high frequency bipolar forceps with an integrated blade .

### **Fuente / Autor (del contexto)**

Tavares et al. (2018). Ovarian teratoma removed by laparoscopic ovariectomy in a dog. In J Vet Sci, 19 (6). (pp. 862-864).

<http://cathi.uacj.mx/bitstream/handle/20.500.11961/7084/ovarian%20teratoma.pdf?sequence=1>

## **Español**

### **Equivalente en español**

Ligamento suspensorio del ovario

### **Categoría gramatical**

Nominal (221)

### **Información geográfica de la variante en español**

México (Mex.) (192)

### **Definición del término en español**

Pliegue del peritoneo que contiene los vasos y nervios del ovario; se extiende hacia afuera desde el ovario hasta la pared abdominal lateral.

### **Fuente / Autor (del término en español)**

Whitehead, C. (2020, 20 de enero). Ligaments of the Female Reproductive Tract (M. Estrada, Trad.). Teach Me Anatomy. <https://teachmeanatomy.info/pelvis/female-reproductive-tract/ligaments/>.

### **Contexto del término en español**

Inicialmente la torsión del pedículo vascular en el ligamento suspensorio del ovario ocasiona un compromiso linfático y venoso.

### **Fuente / Autor (del contexto en español)**

Loizaga, E. I., Garai, N. G., Allende, G. D. C., Bajo, A. T., Salcedo, A. C., & García-Echave, E. L. (2018). Patología ovárica urgente: TORSIÓN ANEXIAL. Seram.

## **Multimedia**

### **Imagen**



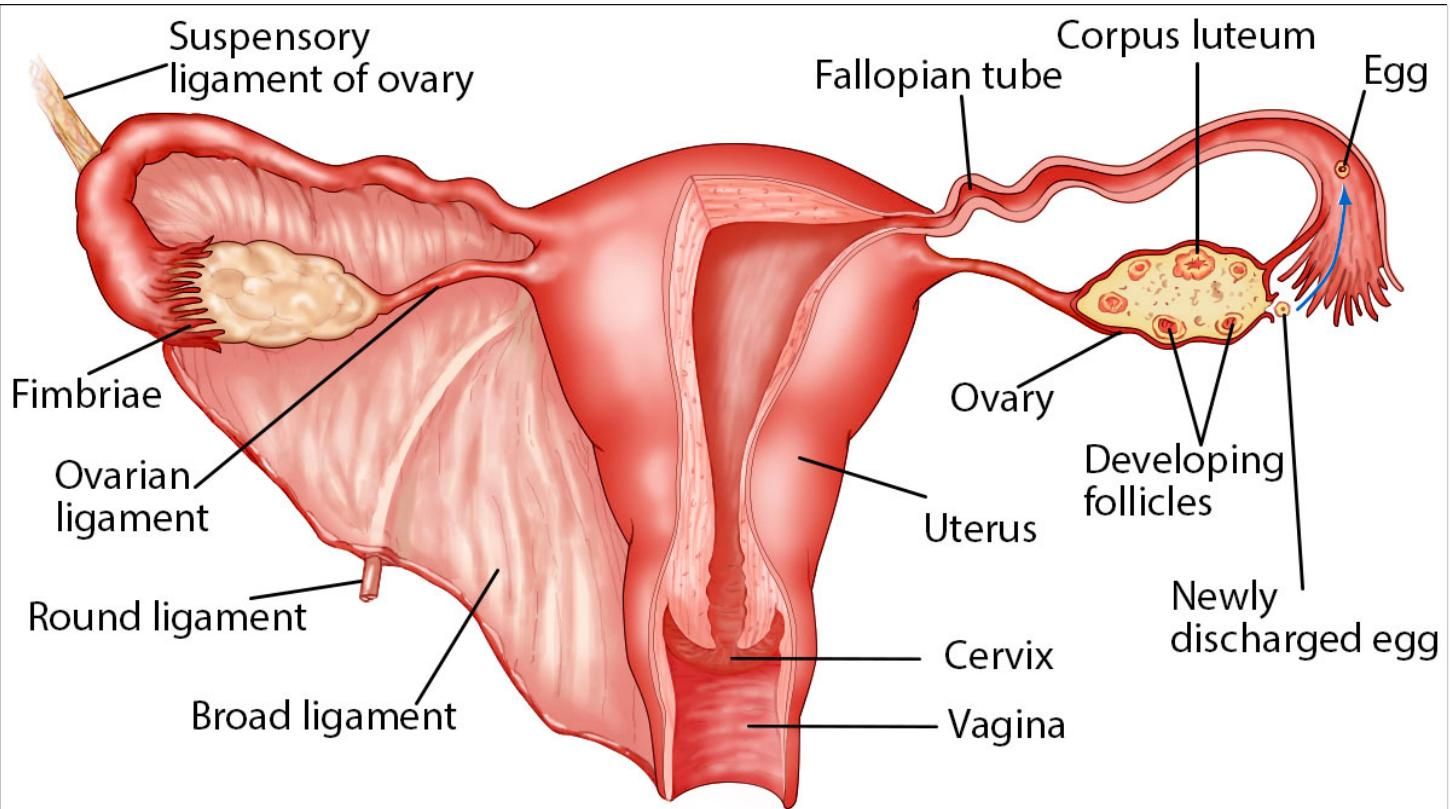

## Fuente / Autor imagen

Externa

## URL de la fuente (imagen)

Zealthy.in. (2020, 31 de agosto). Image of an Ovary. [Ilustración]. Recuperado de [https://commons.wikimedia.org/wiki/File:Image\\_of\\_an\\_Ovary\\_-\\_English.jpg](https://commons.wikimedia.org/wiki/File:Image_of_an_Ovary_-_English.jpg).