

papillary dermis (dermis papilar)

Término

Término

papillary dermis

Idioma

Inglés (617)

Área Especialidad

Ciencias Biológicas, Químicas y de la Salud (403)

Disciplina

Médico Cirujano (422)

Temática

Dermatología facial

Definición del término

Upper portion beneath the epidermis, characterised by thin haphazardly arranged collagen fibres, thin elastic fibres and ground substance.

Fuente / Autor (del término)

DermNet. (2008). Structure of the dermis and subcutis. Retrieved November 6, 2024, from <https://dermnetnz.org/cme/principles/structure-of-the-dermis-and-subcutis#:~:text=The%20papillary%20dermis%20is%20the%20upper%20portion%20beneath,t>

Contexto del término

In the subject treated with the bland moisturizer, elastic tissue stain on day 0 shows absent elastic fibers in the papillary dermis, and abnormally fragmented elastic fibers in the reticular dermis.

Fuente / Autor (del contexto)

Abrusci, V. (2007). Rejuvenecimiento facial ablativo mediante láser CO2 pulsado seguido por láser Erbium. *Dermatología Venezolana*, 45(1), 24-28.

Español

Equivalente en español

dermis papilar

Categoría gramatical

Nominal (221)

Variante de traducción

dermis superficial, dermis superior

Información geográfica de la variante en español

México (Mex.) (192)

Definición del término en español

Capa más próxima a la epidermis en donde se encuentran varias terminaciones nerviosas y capilares sanguíneos.

Fuente / Autor (del término en español)

Fisioterapia SolyLuz.(20 de abril de 2024). Dermis papilar: Definición de la dermis papilar elástica similar al pseudoxantoma. <https://fisioterapiasoly Luz.es/dermis-papilar-definicion-de-la-dermis-papilar-elastica-similar-al-pseudoxantoma-nci-diccionario>

Contexto del término en español

[E]l CO2 produce el verdadero trabajo de “resurfacing” eliminando la epidermis y un espesor de dermis, generalmente hasta dermis papilar o reticular, produciendo un encogimiento notorio evidente durante la aplicación clínica y una neoformación y reorganización del colágeno[.]

Fuente / Autor (del contexto en español)

Abrusci, V. (2007). Rejuvenecimiento facial ablativo mediante láser CO2 pulsado seguido por láser Erbium. Dermatología Venezolana, 45(1), 24-28.

Multimedia

Imagen

Layers of the Skin




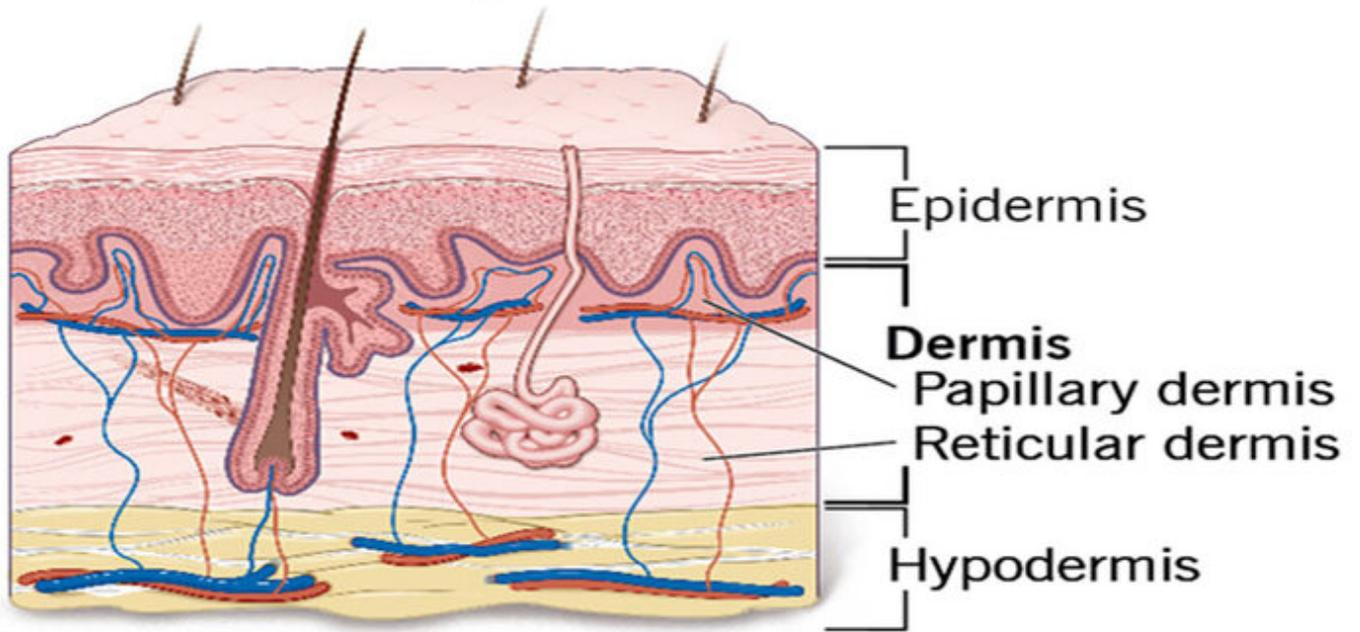

Cleveland
Clinic
©2021

Fuente / Autor imagen

Externa

URL de la fuente (imagen)

<https://my.clevelandclinic.org/health/body/22357-dermis>

Notas para la traducción

Remision

- [follicular keratinization \(queratinización folicular \)](#)
- [nasolabial folds \(pliegues nasolabiales\)](#)