tracheal carina (carina tracheae)

(carina traqueal)

Término	tracheal carina (carina tracheae)
Idioma	Inglés (Estados Unidos) (214)
Área Especialidad	Ciencias Biológicas, Químicas y de la Salud (403)
Disciplina	Médico Cirujano (422)
Temática	Neumología
Definición del término	The ridge separating the openings of the right and left main bronchi at their junction with the trachea.
Fuente / Autor (del término)	Carina (anatomy). (2012) Farlex Partner Medical Dictionary. Recuperado el 15 de 2022 de https://medical-dictionary.thefreedictionary.com/Carina+(anatomy)
Contexto del término	Several reports suggest that intraperitoneal insufflation with carbon dioxide may result in tracheal carina cephalad during laparoscopic cholecystectomy. This phenomenon may result in bronchial intubation. However, the distance the carina moves cephalad is unknown. The current report examined chest roentgenograms before and after carbon dioxide insufflation during laparoscopic cholecystectomy to measure the distance between the carina and the tip of the endotracheal tube.
Fuente / Autor (del contexto)	Iwama, H., Nakane, M., Aoki, K., Watanabe, K., Komatsu, T., & Kaneko, T. (1995). Abdominal Insufflation Pressure during Laparoscopic Cholecystectomy Shifts the Position of the Tracheal Carina Cephalad. En <i>Anesthesiology</i> (Vol. 84, Issue 2, pp. 491-492.). American Society of Anesthesiologists Technologies
Equivalente en español	carina traqueal

Categoría gramatical	Nominal (221)
Información geográfica de la variante en español	México (Mex.) (192)
Definición del término en español	Estructura anatómica en forma de quilla, con una cresta central.
Fuente / Autor (del término en español)	Real Academia Nacional de Medicina. (2012). Carina. En Diccionario de Términos Médicos. Recuperado el 15 de junio de 2022, de https://dtme.ranm.es/buscador.aspx?NIVEL_BUS=4&LEMA_BUS=carina
Contexto del término en español	El bocio producía un desplazamiento de la tráquea y del esófago hacia el lado izquierdo terminando a la altura de la aurícula derecha, por debajo de la carina traqueal.
Fuente / Autor (del contexto en español)	Ojanguren Arranz, A., Baena Fustegueras, J. A., Ros López, S., Santamaría Gó... Ojanguren Arranz, I., & Olsina Kissle, J. J. (2014). Abordaje del bocio endotorácico mediastino posterior: incisión transcervical y toracotomía lateral. En Archivos



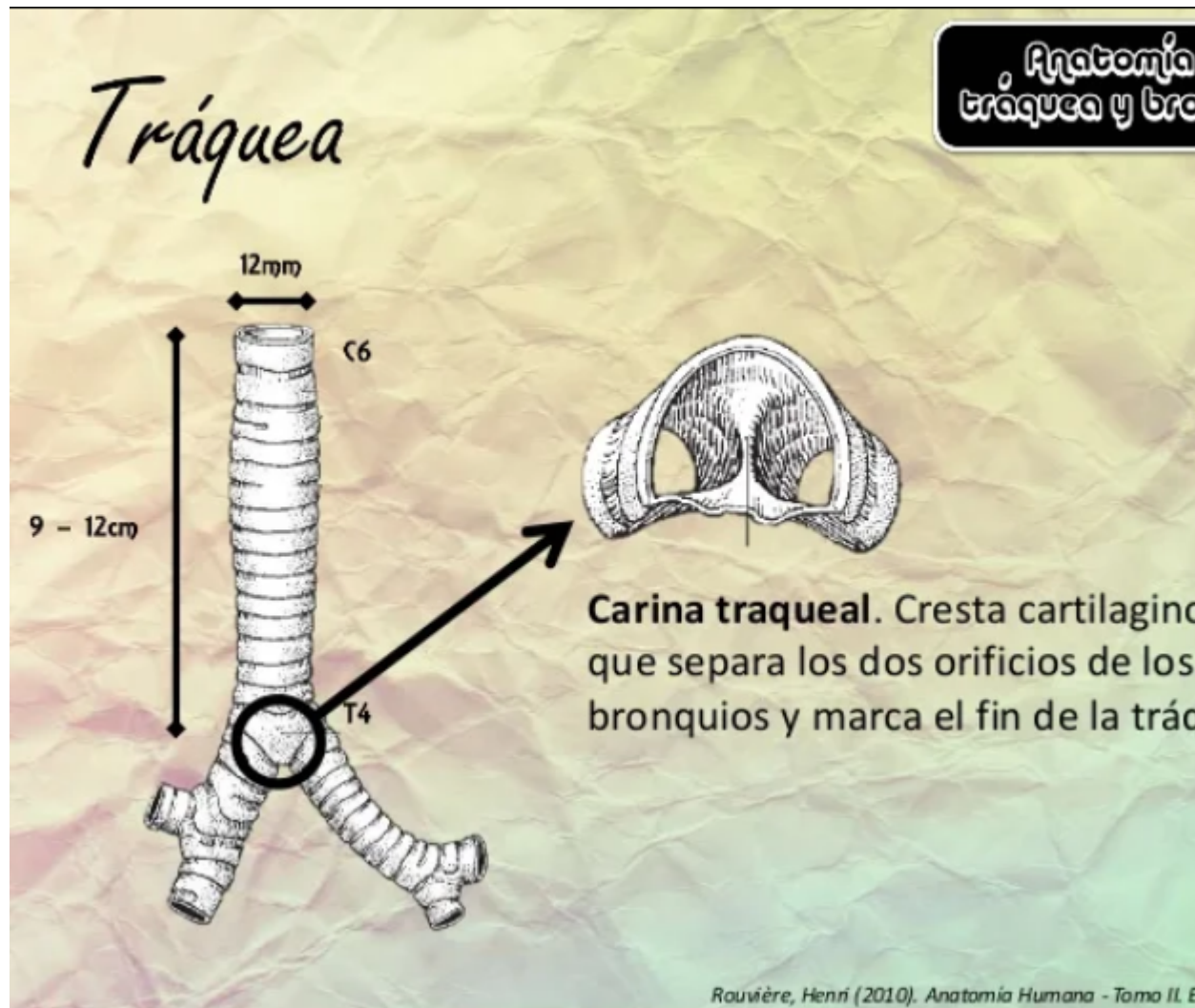

Externa

<https://image.slidesharecdn.com/anatomadetrqueaybronquios-130120194311phpapp01/95/anatoma-de-trquea-y-bronquios-5-638.jpg?cb=1358711065>

<https://www.youtube.com/watch?v=5Kmx7XHwbb4>

Externa

**URL de la
fuente
(video)**

<https://www.youtube.com/watch?v=5Kmx7XHwbb4>
