

occiput (occipucio)

Término	occiput
Idioma	Inglés (Estados Unidos) (214)
Área Especialidad	Ciencias Biológicas, Químicas y de la Salud (403)
Disciplina	Médico Cirujano (422)
Temática	Anatomía general
Definición del término	The back of the head.
Fuente / Autor (del término)	Davis, P. (29 de marzo de 2021). Medical Definition of Occiput. MedicineNet https://www.medicinenet.com/occiput/definition.htm
Contexto del término	<p>Persistent occiput posterior position is defined by the fetal head being in a posterior position during the second stage of labor, whatever the mode of delivery.¹ The incidence of delivery in the occiput posterior position varies from 5% to 12%.²⁻⁴ For several decades, it has been acknowledged that delivery in the posterior position is associated with an increased rate of operative delivery.²⁻⁷ Various methods were proposed to facilitate rotation from occiput posterior to occiput anterior during labor to reduce the rate of operative delivery.</p>
Fuente / Autor (del contexto)	Bertholdt, C., Piffer, A., Pol, H., Morel, O., & Guerby, P. (2021). Management persistent occiput posterior position: The added value of manual rotation. <i>International Journal of Gynecology & Obstetrics</i> (Vol. 157, Issue 3, pp 613-617). Wiley. h
Equivalente en español	occipucio

Categoría gramatical	Nominal (221)
Información geográfica de la variante en español	México (Mex.) (192)
Definición del término en español	Parte posteroinferior de la cabeza, por la que esta se une a la columna cervical.
Fuente / Autor (del término en español)	Real Academia Nacional de Medicina. (2012). Occipucio. En Diccionario de Términos Médicos. Recuperado el 09 de junio de 2022, de https://dtme.ranm.es/buscador.aspx?NIVEL_BUS=3&LEMA_BUS=Occipucio
Contexto del término en español	Se observó columna vertebral acortada con deformidad extrema y escoliosis moderada, canal medular ancho, segmentación de cuerpos vertebrales en áreas torácicas y lumbares inferiores, aumento de la distancia intervertebral con tórax corto y estrecho, cuello corto hiperflexionado y occipucio que puede fusionarse con las vértebras cervicales.
Fuente / Autor (del contexto en español)	Rondón Tapia, M., Reyna Villasmil, E., & Torres Cepeda, D. (2018). Diagnóstico prenatal del síndrome de Jarcho-Levin. Revista Repertorio De Medicina Y Cirugía, 27(3), 171-174. https://doi.org/10.31260/RepertMedCir.v27.n3.2018.208

OCCIPUCIO

Imagen



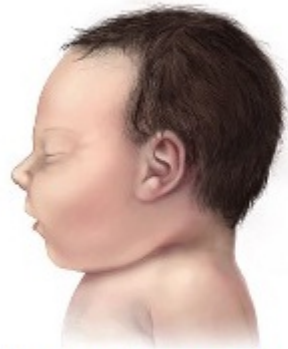

Occipucio normal



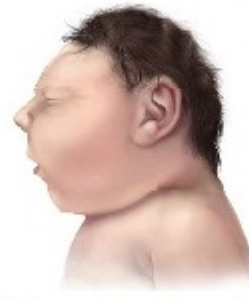

Microcefalia con occipucio plano



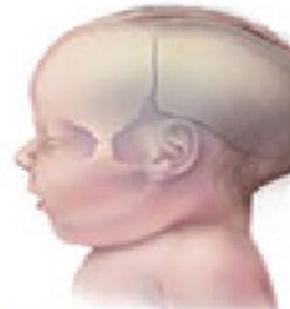

Occipucio sobresaliente

Fuente / Autor imagen

Externa

URL de la fuente (imagen)

<https://www.lifeder.com/wp-content/uploads/2019/08/Occipucio-principal.jp>

Audio

[Diagnóstico prenatal del síndrome de Jarcho-Levin. Revista Repertorio De Medicina Y Cirugía.mp3](#) (9.74 MB)

Fuente / Autor audio

Externa

URL de la fuente (audio)

<https://revistas.fucsalud.edu.co/index.php/repertorio/article/view/208>

Video YouTube

https://www.youtube.com/watch?v=1poYjT_PT84

Fuente / Autor video

Externa

URL de la fuente (video)

https://www.youtube.com/watch?v=1poYjT_PT84

Opciones no recomendadas

ocipucio, oxipucio, nuca

Comentarios

Occipucio no debe confundirse con la región de la nuca, la parte superior de la nuca termina en donde inicia el occipucio. Puede verse también "ócciput", latinismo innecesario.
