

# occiput (occipucio)

## **Término**

### **Término**

occiput

### **Idioma**

Inglés (Estados Unidos) (214)

### **Área Especialidad**

Ciencias Biológicas, Químicas y de la Salud (403)

### **Disciplina**

Médico Cirujano (422)

### **Temática**

Anatomía general

### **Definición del término**

The back of the head.

### **Fuente / Autor (del término)**

Davis, P. (29 de marzo de 2021). Medical Definition of Occiput. MedicineNet.  
<https://www.medicinenet.com/occiput/definition.htm>

### **Contexto del término**

Persistent occiput posterior position is defined by the fetal head being in a posterior position during the second stage of labor, whatever the mode of delivery.<sup>1</sup> The incidence of delivery in the occiput posterior position varies from 5% to 12%.<sup>2-4</sup> For several decades, it has been acknowledged that delivery in the posterior position is associated with an increased rate of operative delivery.<sup>2-7</sup> Various methods were proposed to facilitate rotation from occiput posterior to occiput anterior during labor to reduce the rate of operative delivery.

### **Fuente / Autor (del contexto)**

Bertholdt, C., Piffer, A., Pol, H., Morel, O., & Guerby, P. (2021). Management of persistent occiput posterior position: The added value of manual rotation. En International Journal of

## **Español**

### **Equivalente en español**

occipucio

### **Categoría gramatical**

Nominal (221)

### **Información geográfica de la variante en español**

México (Mex.) (192)

### **Definición del término en español**

Parte posteroinferior de la cabeza, por la que esta se une a la columna cervical.

### **Fuente / Autor (del término en español)**

Real Academia Nacional de Medicina. (2012). Occipucio. En Diccionario de Términos Médicos. Recuperado el 09 de junio de 2022, de

[https://dtme.ranm.es/buscador.aspx?NIVEL\\_BUS=3&LEMA\\_BUS=Occipucio](https://dtme.ranm.es/buscador.aspx?NIVEL_BUS=3&LEMA_BUS=Occipucio)

### **Contexto del término en español**

Se observó columna vertebral acortada con deformidad extrema y escoliosis moderada, canal medular ancho, segmentación de cuerpos vertebrales en las áreas torácicas y lumbares inferiores, aumento de la distancia intervertebral con tórax corto y estrecho, cuello corto hiperflexionado y occipucio que parecía fusionarse con las vértebras cervicales.

### **Fuente / Autor (del contexto en español)**

Rondón Tapia, M., Reyna Villasmil, E., & Torres Cepeda, D. (2018). Diagnóstico prenatal del síndrome de Jarcho-Levin. *Revista Repertorio De Medicina Y Cirugía*, 27(3), 171–174.

<https://doi.org/10.31260/RepertMedCir.v27.n3.2018.208>

## **Multimedia**

### **Imagen**

# OCCIPUCIO



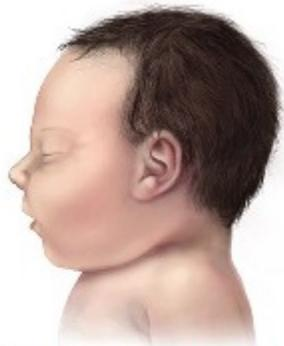

Occipucio normal



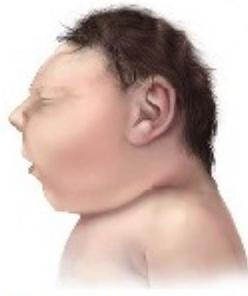

Microcefalia con occipucio plano



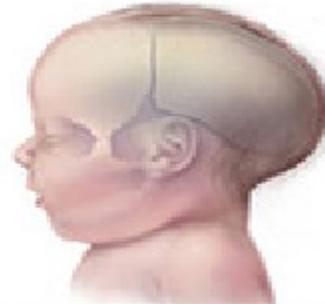

Occipucio sobresaliente

## Fuente / Autor imagen

Externa

## URL de la fuente (imagen)

<https://www.lifeder.com/wp-content/uploads/2019/08/Occipucio-principal.jpg>

## Audio

[Diagnóstico prenatal del síndrome de Jarcho-Levin. Revista Repertorio De Medicina Y Cirugía.mp3](#) (9.74 MB)

## Fuente / Autor audio

Externa

## URL de la fuente (audio)

<https://revistas.fucsalud.edu.co/index.php/repertorio/article/view/208>

## Video YouTube

[https://www.youtube.com/watch?v=1poYjT\\_PT84](https://www.youtube.com/watch?v=1poYjT_PT84)

## Fuente / Autor video

Externa

## URL de la fuente (video)

[https://www.youtube.com/watch?v=1poYjT\\_PT84](https://www.youtube.com/watch?v=1poYjT_PT84)

## Notas para la traducción

### Opciones no recomendadas

ocipucio, oxipucio, nuca

### Comentarios

Occipucio no debe confundirse con la región de la nuca, la parte superior de la nuca termina en donde inicia el occipucio. Puede verse también "ócciput", latinismo innecesario.

## Formatos de descarga

- [PDF](#)
- [CSV](#)
- [XLS](#)
- [TXT](#)