

# Alveolar edema (edema alveolar)

<b>Término</b>	Alveolar edema
<b>Idioma</b>	Inglés (Estados Unidos) (214)
<b>Área Especialidad</b>	Ciencias Biológicas, Químicas y de la Salud (403)
<b>Disciplina</b>	Médico Cirujano (422)
<b>Temática</b>	Neumología
<b>Definición del término</b>	Particular pattern of pulmonary edema where most of the fluid build up is in t
<b>Fuente / Autor (del término)</b>	Rock, P., & Weerakkody, Y. (2015). Pulmonary alveolar edema. Radiopaedia. 41344
<b>Contexto del término</b>	Since the initial observations made by Matthay and colleagues in the early 19 demonstrated that resolution of alveolar edema depends on active ion transp epithelium.
<b>Fuente / Autor (del contexto)</b>	Berthiaume, Y., Folkesson, H. G., & Matthay, M. A. (2002). Invited Review: Alve in the injured lung. Journal of Applied Physiology, 93(6), 2207-2213.
<b>Equivalente en español</b>	edema alveolar
<b>Categoría gramatical</b>	Nominal (221)

---

**Información geográfica de la variante en español**

México (Mex.) (192)

---

**Definición del término en español**

Edema que ocupa parcialmente los alveolos pulmonares y se produce cuando los capilares alveolares, la cual a su vez está motivada por una estasis en el corazón.

---

**Fuente / Autor (del término en español)**

Clínica Universidad de Navarra. (s. f.). Edema alveolar. Diccionario médico. Recuperado en 2022, de [cun.es/diccionario-medico/terminos/edema-alveolar](https://cun.es/diccionario-medico/terminos/edema-alveolar)

---

**Contexto del término en español**

El aumento de densidad “perihiliar”, descrito como signo de edema intersticial, la borrosidad perihiliar y aumento difuso de la densidad, se denomina también “signo de perihilar”. Algunos autores consideran que es un signo de edema alveolar incipiente.

---

**Fuente / Autor (del contexto en español)**

Naranjo, M. V. (2014). Hallazgos radiográficos del edema agudo de pulmón. *Revista de Radiología y Centroamérica*, 71(609), 123-128.

---

**Imagen**



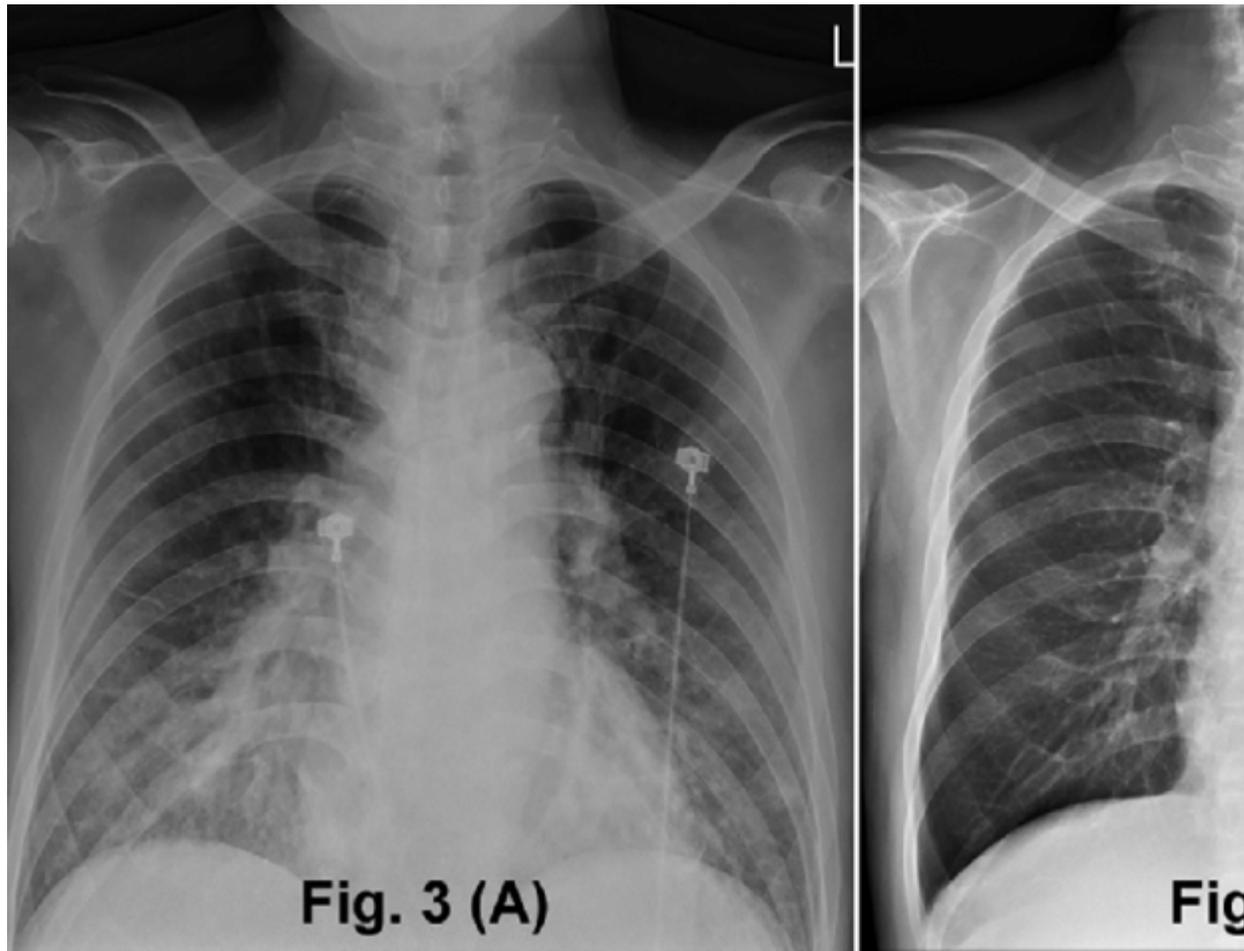

**Fuente /  
Autor  
imagen**

Externa

**URL de la  
fuente  
(imagen)**

[https://www.researchgate.net/figure/Case-2-chest-radiograph-showing-feature-edema-at-presentation-A\\_fig2\\_322915851](https://www.researchgate.net/figure/Case-2-chest-radiograph-showing-feature-edema-at-presentation-A_fig2_322915851)