

retroperitoneal (retroperitoneal)

Término	retroperitoneal
Idioma	Inglés (Estados Unidos) (214)
Área Especialidad	Ciencias Biológicas, Químicas y de la Salud (403)
Disciplina	Médico Cirujano (422)
Temática	Cáncer de ovario
Definición del término	Having to do with the area outside or behind the peritoneum (the tissue that abdominal wall and covers most of the organs in the abdomen).
Fuente / Autor (del término)	National Cancer Institute. (s.f). Retroperitoneal. En Diccionario de cáncer. Rec 19 de diciembre de 2020 de: https://www.cancer.gov/search/results?swKeyword=retroperitoneal
Contexto del término	Tumours usually present late and cause symptoms or become palpable once reached a significant size. Retroperitoneal tumours are best evaluated with g cross-sectional imaging and preoperative histology by core needle biopsy is r when imaging is non-diagnostic.
Fuente / Autor (del contexto)	Strauss, D., Hayes, A. y Merion, J. (2011). Retroperitoneal tumours: review of management. The Annals of the Royal College of Surgeons of England, 93(4), doi:10.1308/003588411X571944
Equivalente en español	retroperitoneal
Categoría gramatical	Adjetival (223)

Información geográfica de la variante en español

México (Mex.) (192)

Definición del término en español

Relacionado con el área de afuera o atrás del peritoneo (el tejido que reviste abdominal y recubre la mayoría de los órganos del abdomen).

Fuente / Autor (del término en español)

Instituto Nacional del Cáncer. (s.f). Retroperitoneal. En Diccionario de cáncer. el 16 de diciembre de 2020 de: <https://www.cancer.gov/espanol/buscar/resultados?swKeyword=retroperitoneo>

Contexto del término en español

El diagnóstico de los tumores retroperitoneales primarios suele ser tardío, pues el retroperitoneo es un espacio “adaptable” y el tumor permanece asintomático largo tiempo. Melicow expresó como el espacio retroperitoneal puede ser clínicamente “silencioso”.

Fuente / Autor (del contexto en español)

Virseda, J., Donate, M., Pastor, H. et al. (2010). Tumores retroperitoneales primarios. Revisión de nuestros casos de los últimos años. Servicio de Urología. Complejo Hospitalario Universitario de Albacete. <http://scielo.isciii.es/pdf/urol/v63n1/03>

Imagen



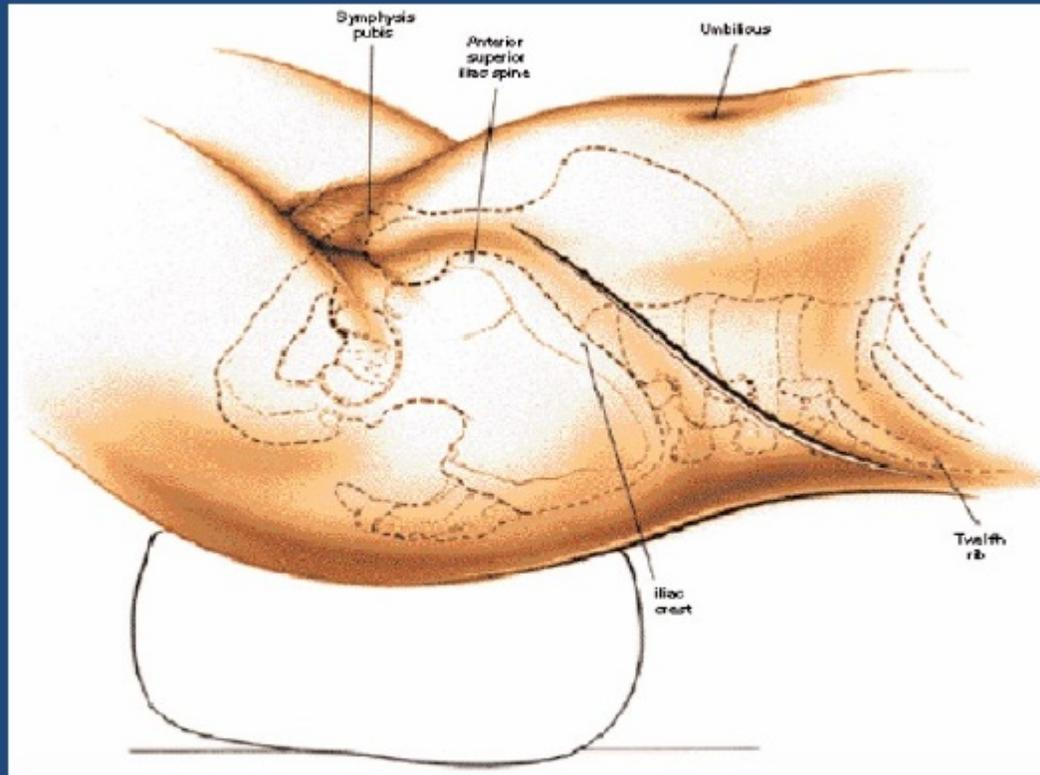

INCISION FOR RETROPERITONEAL APPROACH

**Fuente /
Autor
imagen**

Externa

**URL de la
fuente
(imagen)**

Paikrao, N. (2011). Retroperitoneal approach to the lumbar spine. [Imagen]. M Hospital. <https://www.slideshare.net/mobile/nilpaikrao/retroperitoneal-approach-to-the-lumbar-spine1>