chest cavity (cavidad torácica)

Término	chest cavity
Idioma	Inglés (Estados Unidos) (214)
Área Especialidad	Ciencias Biológicas, Químicas y de la Salud (403)
Disciplina	Médico Cirujano (422)
Temática	Anatomía general
Definición del término	Is the area surrounded by the thoracic vertebrae, the ribs, the sternum, and t includes the mediastinum.
Fuente / Autor (del término)	Dezube, R. (Marzo de 2021). Chest Cavity. MSD MANUAL. Recuperado de http://lungs-and-airways/chest-cavity
Contexto del término	The mediastinum is in the center of the chest and contains the heart, thymus esophagus, and various nerves. It encompasses the area bordered by the bre chest cavity above, and the diaphragm below.
Fuente / Autor (del contexto)	Dezube, R. (Marzo de 2021). Chest Cavity. MSD MANUAL. Recuperado de http://lungs-and-airways/chest-cavity
Equivalente en español	cavidad torácica
Categoría gramatical	Nominal (221)
Variante de traducción	tórax

Información geográfica de la variante en español	México (Mex.) (192)
Definición del término en español	Espacio limitado por la pared costal, el esternón y el diafragma. En ella se ha
Fuente / Autor (del término en español)	Clínica Universidad de Navarra. (s.f). Cavidad torácica. Recuperado de https://toracica#:~:text=Cavidad%20tor%C3%A1tica.%20Diccionario%20m%C3%A9dico
Contexto del término en español	La apertura de la cavidad torácica es una de las maniobras clave durante la o interés, ya que viven como un enorme privilegio la posibilidad de visualizar la manipular con sus propias manos estos órganos tan importantes.
Fuente / Autor (del contexto en español)	Elsevier Connect. (27 de septiembre de 2018). Órganos de la cavidad torácica es/connect/medicina/cavidad-toracica-mediastino-anatomia-Sobotta
Imagen	 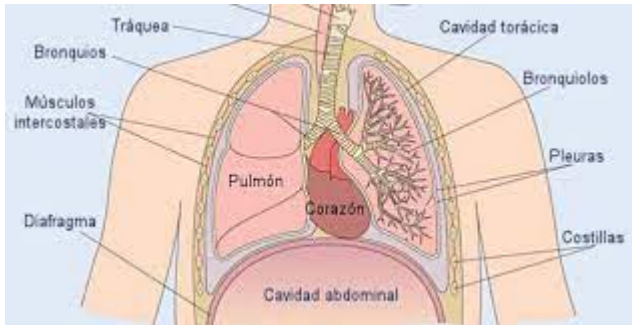 El diagrama ilustra la anatomía del tórax y la cavidad abdominal superior. Se muestran los pulmones con sus respectivos bronquios y bronquiolos, el corazón situado entre ellos, y la tráquea en la parte superior. El diafragma separa la cavidad torácica de la cavidad abdominal. Las costillas y los músculos intercostales forman la pared lateral de la cavidad torácica. Las etiquetas incluyen: Tráquea, Bronquios, Músculos intercostales, Diafragma, Pulmón, Corazón, Cavidad torácica, Bronquiolos, Pleuras, Costillas y Cavidad abdominal.
Fuente / Autor imagen	Externa
URL de la fuente (imagen)	Revuelta, C. (2016). Anatomía tipográfica del tórax [Fotografía]. Kipdf. Recuperado de torax_5b05f12d8ead0e63508b45dc.html

Video YouTube	https://www.youtube.com/watch?v=1x12nE8SRTw
Fuente / Autor video	Externa
URL de la fuente (video)	FisioOnline. (13 de abril de 2021). CAVIDAD TORÁCICA Qué es, ubicación, cu Youtube. Recuperado de https://www.youtube.com/watch?v=1x12nE8SRTw
Comentarios	No se debe confundir "caja torácica" con "cavidad torácica", ya que esta últim