

tracheal carina (carina tracheae) (carina traqueal)

Término

Término

tracheal carina (carina tracheae)

Idioma

Inglés (Estados Unidos) (214)

Área Especialidad

Ciencias Biológicas, Químicas y de la Salud (403)

Disciplina

Médico Cirujano (422)

Temática

Neumología

Definición del término

The ridge separating the openings of the right and left main bronchi at their junction with the trachea.

Fuente / Autor (del término)

Carina (anatomy). (2012) Farlex Partner Medical Dictionary. Recuperado el 15 de junio de 2022 de [https://medical-dictionary.thefreedictionary.com/Carina+\(anatomy\)](https://medical-dictionary.thefreedictionary.com/Carina+(anatomy))

Contexto del término

Several reports suggest that intraperitoneal insufflation with carbon dioxide moves the tracheal carina cephalad during laparoscopic cholecystectomy. This phenomenon may result in bronchial intubation. However, the distance the carina moves cephalad is unknown. The current report examined chest roentgenograms before and after carbon dioxide insufflation during laparoscopic cholecystectomy to measure the distance between the carina and the tip of the endotracheal tube.

Fuente / Autor (del contexto)

Iwama, H., Nakane, M., Aoki, K., Watanabe, K., Komatsu, T., & Kaneko, T. (1996). Abdominal Insufflation Pressure during Laparoscopic Cholecystectomy Shifts the Tracheal Carina Cephalad. En *Anesthesiology* (Vol. 84, Issue 2, pp. 491-492.). Ovid Technologies

Español

Equivalente en español

carina traqueal

Categoría gramatical

Nominal (221)

Información geográfica de la variante en español

México (Mex.) (192)

Definición del término en español

Estructura anatómica en forma de quilla, con una cresta central.

Fuente / Autor (del término en español)

Real Academia Nacional de Medicina. (2012). Carina. En *Diccionario de Términos Médicos*. Recuperado el 15 de junio de 2022, de https://dtme.ranm.es/buscador.aspx?NIVEL_BUS=4&LEMA_BUS=carina

Contexto del término en español

El bocio producía un desplazamiento de la tráquea y del esófago hacia el lado izquierdo terminando a la altura de la aurícula derecha, por debajo de la carina traqueal.

Fuente / Autor (del contexto en español)

Ojanguren Arranz, A., Baena Fustegueras, J. A., Ros López, S., Santamaría Gómez, M., Ojanguren Arranz, I., & Olsina Kissle, J. J. (2014). Abordaje del bocio endotorácico en mediastino posterior: incisión transcervical y toracotomía lateral. En *Archivos de*

Multimedia

Imagen

Tráquea

Anatomía de tráquea y bronquios



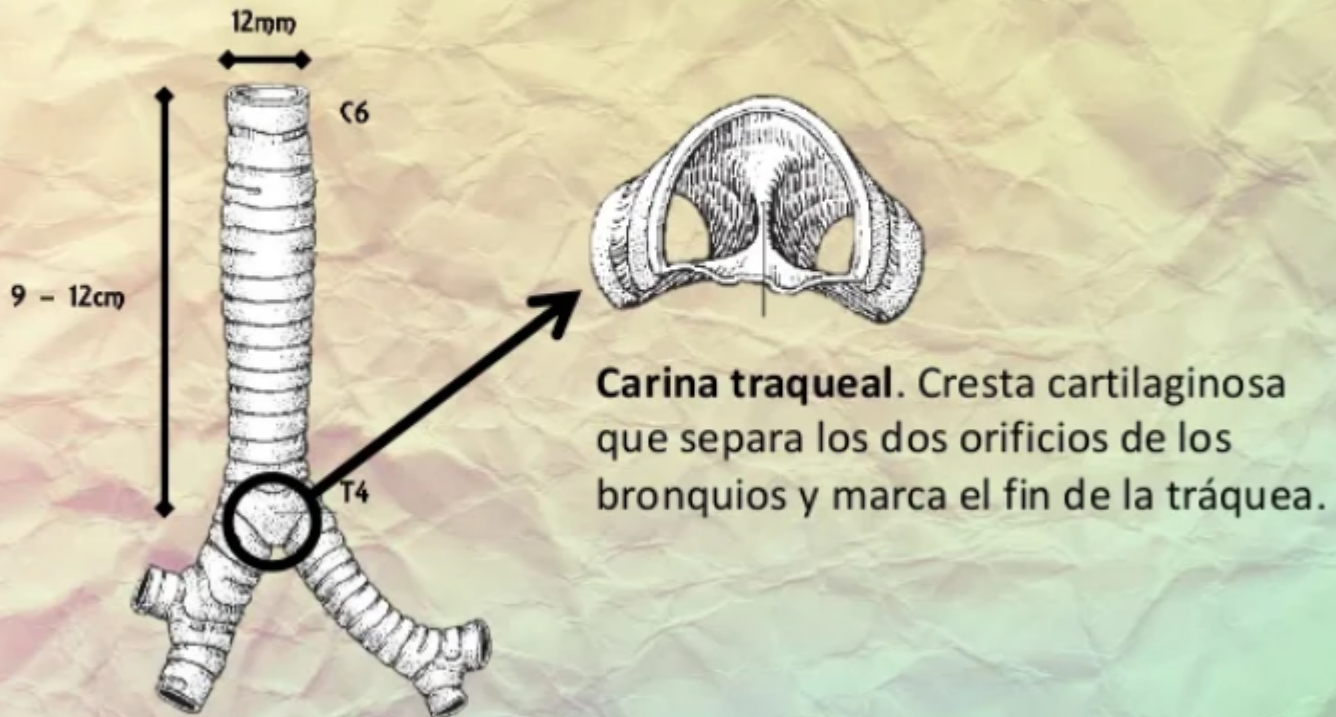

Rouvière, Henri (2010). Anatomía Humana - Tomo II. España: Masson.

Fuente / Autor imagen

Externa

URL de la fuente (imagen)

<https://image.slidesharecdn.com/anatomadetrqueaybronquios-130120194315-phpapp01/95/anatoma-de-trquea-y-bronquios-5-638.jpg?cb=1358711065>

Video YouTube

<https://www.youtube.com/watch?v=5Kmx7XHwbb4>

Fuente / Autor video

Externa

URL de la fuente (video)

<https://www.youtube.com/watch?v=5Kmx7XHwbb4>