pleura (pleura)

Término	pleura
Idioma	Inglés (Estados Unidos) (214)
Área Especialidad	Ciencias Biológicas, Químicas y de la Salud (403)
Disciplina	Biología (407)
Temática	Neumología
Definición del término	One of the two membranes around the lungs.
Fuente / Autor (del término)	Marks, J. (06 de marzo de 2021). Medical Definition of Pleura. MedicineNet. https://www.medicinenet.com/pleura/definition.htm
Contexto del término	It has become increasingly apparent over recent years that PSP is associated with diffuse and often bilateral abnormalities within the pleura and is not simply a disease caused by ruptured blebs/bullae. The pathological process includes emphysema-like changes, pleural porosity and inflammation.
Fuente / Autor (del contexto)	Grundy, S., Bentley, A., & Tschopp, J.-M. (2012). Primary Spontaneous Pneumothorax: A Diffuse Disease of the Pleura. En Respiration (Vol. 83, Issue 3, pp. 185-189). S. Karger AG. https://doi.org/10.1159/000335993
Equivalente en español	pleura
Categoría gramatical	Nominal (221)
Variante de traducción	Membrana pleural, saco pleural.

Información geográfica de la variante en español	México (Mex.) (192)
Definición del término en español	Saco fibroso que envuelve el pulmón y tapiza la pared torácica, el diafragma y el mediastino.
Fuente / Autor (del término en español)	Real Academia Nacional de Medicina. (2012). Pleura. En Diccionario de Términos Médicos. Recuperado el 09 de junio de 2022, de https://dtme.ranm.es/buscador.aspx?NIVEL_BUS=3&LEMA_BUS=pleura
Contexto del término en español	El tumor fibroso solitario de pleura (TFSP) es una patología poco frecuente, corresponde a menos del 5 % de los tumores primarios de pleura, siendo aún más raros los tumores mayores de 15 cm y aquellos en pacientes menores de 35 años, ya que el pico de incidencia es entre los 60 a 70 años con un solo caso reportado en Colombia.
Fuente / Autor (del contexto en español)	Beltrán-García, MD, M.S, T. C., Vargas-Parada, Est, I., Amaya-Dueñas, Est, C. A., & López-Ordóñez, MD, M.Sc, M. A. (2019). Tumor fibroso solitario gigante de pleura en paciente joven. En Revista Ciencias de la Salud (Vol. 17, Issue 2, p. 373). Colegio May
Imagen	 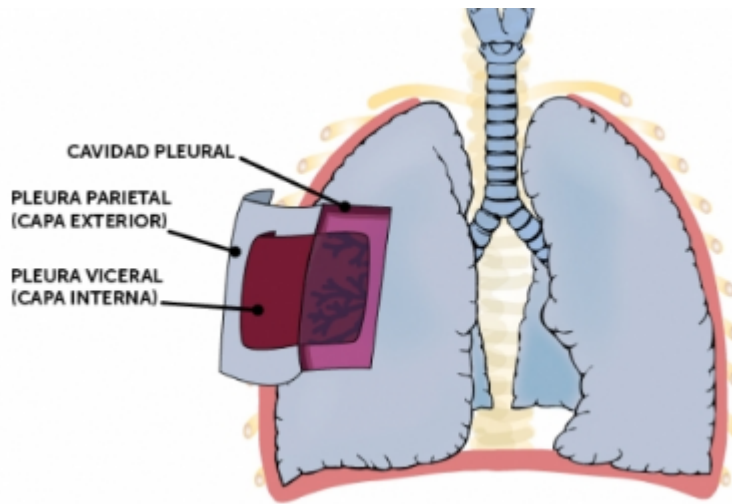 El diagrama muestra una sección transversal de la cavidad torácica. Se observan los pulmones en tonos de azul y gris. La cavidad pleural, que rodea a los pulmones, está representada en rojo. Se indican tres componentes: la 'CAVIDAD PLEURAL' (el espacio rojo), la 'PLEURA PARIETAL (CAPA EXTERIOR)' (la capa roja que recubre la pared torácica) y la 'PLEURA VICERAL (CAPA INTERNA)' (la capa roja que recubre directamente el pulmón). Las etiquetas están en mayúsculas y conectadas por líneas a sus respectivos componentes anatómicos.
Fuente / Autor imagen	Externa

URL de la fuente (imagen)	https://www.12caracteristicas.com/wp-content/uploads/2019/06/pleura.png
Video YouTube	https://www.youtube.com/watch?v=5oRHX9GSS3w
Fuente / Autor video	Externa
URL de la fuente (video)	https://www.youtube.com/watch?v=5oRHX9GSS3w
Opciones no recomendadas	cavidad pleural
Comentarios	No debe confundirse con cavidad pleural.